

PKDK VẠN THÀNH SÀI GÒN
304 Độc Lập - TX Phú Mỹ - BRVT

PHIẾU SIÊU ÂM THAI NHỎ

I. THÔNG TIN HÀNH CHÍNH

Họ tên: **NGUYỄN THỊ TÓ NGA.**

Địa chỉ: **PHÚ MỸ.**

Chẩn đoán: **THAI KHOẢNG ... TUẦN.**

Chỉ định: **SIÊU ÂM THAI NHỎ**

Số: 18090005

IDBN: 180905004 Tuổi: 19 Giới: Nữ

Số BHYT:

II. MÔ TẢ KẾT QUẢ SIÊU ÂM THAI NHỎ

Tử cung: ngã trước, $dap = 48$ mm

Mật độ: đều

Lòng tử cung: có 01 túi thai, bờ đều, bên trong có yolksac,

- GS = 20 mm tương đương thai # 06 tuần 4 ngày

Hai phần phụ: Bình thường

HÌNH ẢNH SIÊU ÂM


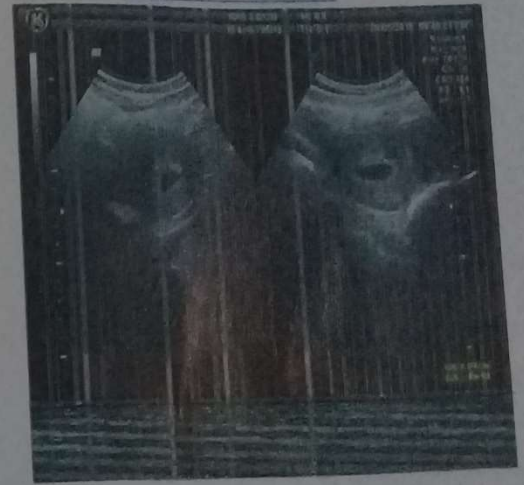

III. KẾT LUẬN

01 THAI SỐNG TRONG LÒNG TC KHOẢNG 06 TUẦN 04 NGÀY.

Tái khám:

Địa điểm, ngày 5 tháng 9 năm 2018
Bác sĩ siêu âm


BÙI VĂN HÒA.

(NHỚ MANG THEO PHIẾU NÀY MỖI LẦN TÁI KHÁM)

**BẢO SANH
VẠN PHƯỚC**

PHIẾU KẾT QUẢ SIÊU ÂM

Số ID : 99
Họ và tên : NGUYỄN T TỐ NGA Tuổi : 28 Phái : Nữ
Địa chỉ : HẮC DỊCH
Lâm sàng :
Bs chỉ định :
Siêu âm : SIÊU ÂM DOPPLER MÀU TỔNG QUÁT NỮ

KẾT QUẢ :

- * Mẹ: Gan: Nhu mô đồng nhất, bờ đều, không u
Túi mật: Không sỏi, thành mỏng. OMC không giãn, không sỏi
Tụy - Lách: Kích thước, cấu trúc bình thường
Hai Thận : Không sỏi, không ứ nước
Bàng quang: Thành mỏng, không sỏi

* Thai:

Số lượng: 01 túi thai
GS (Kích thước túi thai): 27 mm
CRL (Chiều dài đầu - mông): 07 mm
Tim thai: 142 l/p
Bờ túi thai: Không bóc tách

* Phần phụ hai bên:

Phần phụ (P): bình thường
Phần phụ (T): bình thường

* Túi cùng: không có dịch

* Dự sanh: 29/4/2019

***KẾT LUẬN**

- 01 THAI TIẾN TRIỂN # 07 TUẦN
- ME: SIÊU ÂM BỤNG CHƯA PHÁT HIỆN BẤT THƯỜNG

HÌNH ẢNH SIÊU ÂM 1


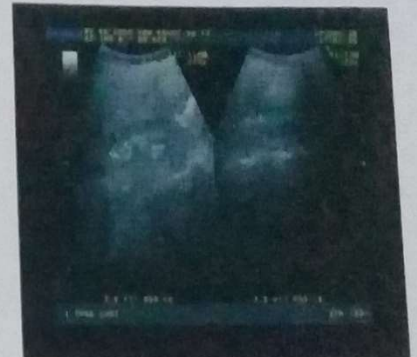

HÌNH ẢNH SIÊU ÂM 2



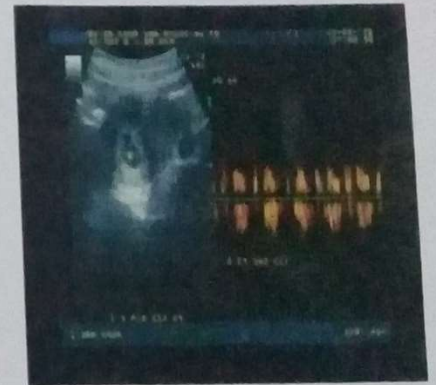

Ngày 10 tháng 09 năm 2018

BS. SIÊU ÂM


BS. NGUYỄN T. PHƯƠNG THẢO

Ghi chú : Xin quý khách mang theo phiếu siêu âm khi tái khám

BỆNH VIỆN ĐA KHOA VẠN PHƯỚC
 ĐC: 42, CMT8, P. Long Hương, Tp Bà Rịa
 ĐT: 0254.602.081

PHIẾU XÉT NGHIỆM

Họ và tên bệnh nhân : NGUYỄN THỊ TÔ NGA SN: 1990
 Địa chỉ :
 Chuẩn đoán : XNTS

XÉT NGHIỆM	KẾT QUẢ	Giá Trị Bình Thường	XÉT NGHIỆM	KẾT QUẢ
SINH HÓA			NƯỚC TIỂU	
Glycemie	83 mg/dl	60 - 110	SG: 1,020 (1,005 - 1,030)	PH: 5.0 (4,8 - 8)
Na	149.4 mmol/l	(135 - 148)	LEU : 25 Leu/ μ l	CET: Negative
K	4.03 mmol/l	(3,5 - 5,3)	NIT : Negative	URO: Negative
Cl	100.7 mmol/l	(97 - 108)	PRO : Negative	BILI: Negative
Ca	2.99 mmol/l	(0,75 - 4,5)	GLU: Negative	ERY: Negative
			Căn lắng: Tế bào biểu mô(++)	
			Nhuộm Gram: Trùng Trùng Gram âm (+)	
URE	28 mg/dl	20 - 40	HBsAg	ÂM TÍNH
CREATININE	0.7 mg/dl	0,5 - 1,2	Test nhanh	ÂM TÍNH
SGOT	35 U/L	< 40	RPR	ÂM TÍNH
SGPT	35 U/L	< 40	GS	"O" Rh : DƯƠNG
GGT	13 U/L	< 40		

Ngày 10 tháng 09 năm 2018
 KTV XÉT NGHIỆM


 KTV ĐẠU ĐÌNH HÂN THUẬN

BV DA KHOA VAN PHUOC

ID: 6

Mode: WB - All

Time: 10-09-2018 17:23

Name: NG T TO NGA

Gender:

Age: 28 years

Chart No.:

Bed No.:

Dept.:

Parameter		Result	Ref. Range
WBC	H	13.9 x 10 ⁹ /L	5.0 - 10.0
Lymph#		4.0 x 10 ⁹ /L	0.8 - 4.0
Mid#		0.6 x 10 ⁹ /L	0.1 - 1.2
Gran#	H	9.3 x 10 ⁹ /L	2.0 - 7.0
Lymph%		28.8 %	25.0 - 45.0
Mid%	L	4.6 %	5.0 - 10.0
Gran%		66.6 %	50.0 - 70.0
HGB		138 g/L	125 - 145
RBC		4.73 x 10 ¹² /L	3.90 - 5.40
HCT	H	43.6 %	33.0 - 42.0
MCV		92.3 fL	80.0 - 97.0
MCH		29.1 pg	27.0 - 32.0
MCHC		316 g/L	310 - 360
RDW-CV		13.4 %	11.0 - 16.0
RDW-SD		49.6 fL	35.0 - 56.0
PLT		336 x 10 ⁹ /L	150 - 400
MPV		8.8 fL	6.3 - 10.1
PDW		14.4	9.0 - 17.0
PCT	H	0.295 %	0.108 - 0.282



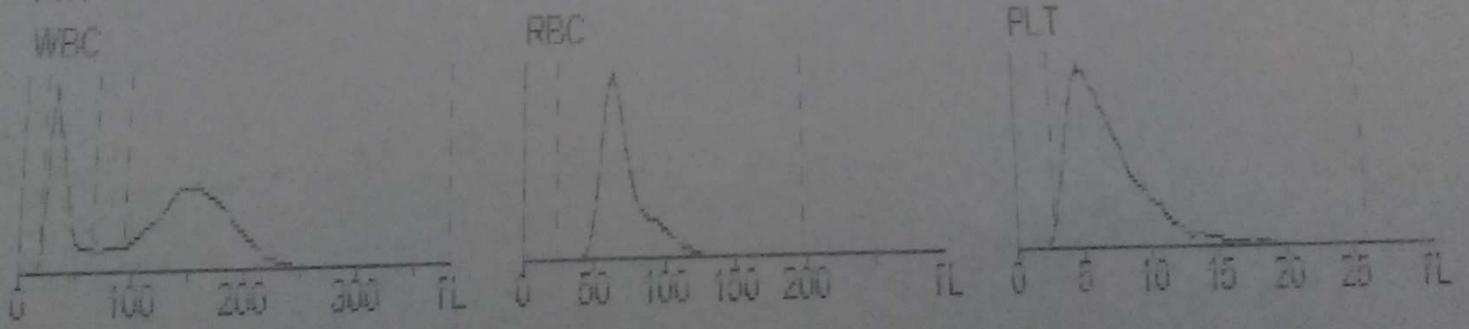

Sender:

Tester: DAU D HAN THUAN

Checker: